

## دراسة تشريحية و نسجية للغلاصم في سمكة البعوض البالغة *Gambusia affinis* (Baird & Girard)

خلود عدنان عبد الله الهبيبي و كواكب عبد القادر المختار  
قسم علوم الحياة ، كلية التربية (ابن الهيثم) ، جامعة بغداد  
استلم البحث في :14 تشرين الثاني 2011 قبل البحث في :11 كانون الثاني 2012

### الخلاصة

أظهرت الدراسة الحالية أن القوس الغلصمي Gill arch يتميز بوجود خط أسود غير منتظم متقطع على امتداد طول له – وهو تجمعات كثيفة من الخلايا الملانينية Melanocytes . يحمل القوس الغلصمي فيجته الأمامية الداخلية صفيين من الأمشاط الغلصمية Gill rakers . أما جانبه الخلفي الخارجي فيحمل صفيين من الخيوط الغلصمية Gill filaments . يتكون القوس الغلصمي نسيجياً من غضروف زجاجي Hyaline cartilage محاط بعظم مختلط Mixed bone وهذا بدوره محاط بغشاء مخاطي Mucous membrane . تتخلل ظهرته خلايا مخاطية Mucous cells وبراعم ذوقية Taste buds ويحتوي نسيجه الضام المفكك Loose connective tissue على أوعية دموية Blood vessels وعضلات هيكلية Skeletal muscles . المشط الغلصمي Gill raker يشابه القوس الغلصمي في تركيبه النسيجي عدا انعدام الغضروف Cartilage والعضلات Muscles . أما الخيوط الغلصمية فتتكون من ظهارة ابتدائية (مكونة من نسيج ظهاري مطبق عمودي تقريباً Stratified columnar epithelium) تتخلله الخلايا الكلوريدية Chloride cells والخلايا المخاطية Mucous cells والخلايا العصبوية Rodlet cells . أما ظهارة الصفائح الثانوية Secondary lamellae (الظهارة التنفسية Respiratory epithelium) فهي من نوع الظهارة الحرشفية البسيطة Simple squamous epithelium المحيطة بالشعيرات الدموية Blood capillaries والخلايا العمادية الساندة Supporting pillar cells.

الكلمات المفتاحية: Anatomical, Histology, Gills, Mosquito fish (*Gambusia affinis*)

### المقدمة

بالنظر لأهمية الغلاصم في عملية التنفس في الأسماك فلا بد من التوسع في دراستها من جميع الجوانب . ومن أهم هذه الجوانب هو دراسة تركيبها العياني والنسيجي . إن الدراسات السابقة حول التركيب العياني والنسيجي للغلاصم الأسماك [1-3] ما زالت قليلة وتتضمن أنواعاً محدودة من الأسماك ولحد معرفة الباحثين لم تتناول أي دراسة سابقة التركيب العياني والنسيجي لغلاصم سمكة البعوض *Gambusia affinis* ولأهمية هذه السمكة في مكافحة الحويبة لمرض الملاريا لأنها تتغذى على يرقات البعوض الناقل للمرض فقد أجريت الدراسة الحالية توسعاً وإمتداداً للدراسات السابقة ولإضافة معلومات قد تكون أساسية في حقل هذا النوع من الدراسات في الأسماك

### المواد وطرائق العمل

جمعت الأسماك البالغة (ذكور وإناث) من مصدرين هما سوق الغزل في بغداد ومن جداول جامعة بغداد في الجادرية ووضعت الأسماك في أحواض خاصة بتربية الأسماك في المختبر . خدرت الأسماك بغرز الإبرة في الجهة الظهرية لمؤخرة الرأس ثم وضعت على صفيحة شمعية Wax plate وقطع رأسها خلف منطقة الغطاء الغلصمي Operculum . فحصت الغلاصم بوضعها الطبيعي في جسم السمكة بالاستعانة بمجهر تشريح وثبتت الرأس كاملاً والغلاصم المفصولة في محلول بون المائي [14] Aqueous Bouin's solution . ثم أجريت عمليات الغسل Washing والتجفاف Dehydration والترويق Clearing والارتشاح Infiltration والاسجاء (الطمر) Embedding بشمع البارابلاست بالطريقة الاعتيادية ثم قطعت مقاطع مستعرضة Transverse sections وطولية (سهمية) Sagittal وجبهية (Frontal) متسلسلة بسمك 5 مايكرومتر بواسطة المشراح الدوار Rotary microtome من نوع HM 325 . ثم لونت المقاطع بملون هيماتوكسيلين ديلافيلد Delafield hematoxylin والايوسين [15] Eosin

### النتائج

#### التركيب العياني

تكون غلاصم سمكة البعوض *Gambusia affinis* البالغة ممتدة من قاع التجويف الفموي Buccal cavity الى منتصف سقفه (شكل-1) . توجد الغلاصم في غرفة غلصمية Gill chamber ومغطاة بغطاء غلصمي Operculum الذي

يكون متصل من الأمام بعظام الرأس وحر من الخلف . تملك السمكة خمسة أقواس غلصمية Gill arches مقوسة قليلا متدرجة في الطول من الأمام الى الخلف ، اذ يكون أطولها القوس الأول وأقصرها القوس الخامس (شكل-2) . أربعة منها فعالة و يظهر على امتداد طول كل قوس غلصمي فعال خط غير منتظم متقطع أسود اللون ، هو عبارة عن تجمعات للخلايا الملاننية (شكل-34) . يحتوي كل منها في جانبه الأمامي الداخلي على الأمشاط الغلصمية Gill rakers التي تكون ذا ملمس خشن (شكل- 1/ داخل المربع). ويحتوي في جانبه الخلفي على الخيوط الغلصمية Gill filaments . أما القوس الخامس فانه غير فعال ويحتوي على الأمشاط الغلصمية فقط في الجانب المواجه للقوس الرابع ولايحتوي على الخيوط الغلصمية (شكل-2) . تظهر الأمشاط الغلصمية مرتبة بصفين على كل قوس غلصمي . تكون أمشاط القوس الأول في الصف الأول طويلة ومقوسة قليلا بينما في الصف الثاني وفي الصفوف الأخرى للأقواس الباقية فتظهر قصيرة ومدببة (هرمية الشكل) (شكل-2) . أما الجانب الخلفي للقوس الغلصمي فيحتوي على صفين من الخيوط الغلصمية تكون قصيرة في الجهة المقابلة للغطاء الغلصمي وطويلة في الجهة المعاكسة مع اختزال كلي للحاجز بين الغلصمي Interbranchial septum، اذ تظهر الخيوط الغلصمية حرة (شكل4) . أما عددا للأمشاط والخيوط الغلصمية فتكون موضحة في الجدول (رقم 1)

## 2- التركيب النسيجي للغلاصم أ- الأقواس الغلصمية

يمثل شكل 5- مقطعا طوليا "سهمايا" لراس السمكة البالغة ماراً بمنطقة الغلاصم تظهر فيه الغرفة الغلصمية والأقواس الغلصمية ( الخيوط والأمشاط الغلصمية ) والغطاء الغلصمي . أما شكل 6- فيمثل جزءاً مكبراً من المقطع الطولي السهمي لراس السمكة البالغة ماراً بأحد الأقواس الغلصمية ، اذ يظهر القوس الغلصمي مقطوع عرضياً أما الأمشاط الغلصمية الطويلة والقصيرة فتظهر مقطوعة طولياً . أما الخيوط الغلصمية فمعظمها مقطوعة طولياً . يتكون القوس الغلصمي من غضروف زجاجي Hyaline cartilage محاط بعظم مختلط Mixed bone (عظم إسفنجي Spongy bone وعظم لاخلوي Acellular bone) وهذا بدوره يحاط بغشاء مخاطي Mucous membrane (شكل 7- ) . يتكون الغشاء المخاطي من :

1- نسيج ظهاري حرشفي مطبق : تتخلله خلايا مخاطية Mucous cells ( خلايا كاسية Goblet cells ) وبراعم ذوقية Taste buds .

2- طبقة تحت المخاطية : تتكون من نسيج ضام مفكك Loose connective tissue يحتوي على مقاطع للشريان الغلصمي الوارد Affferent branchial artery والشريان الغلصمي الصادر Efferent branchial artery (تتفرع من الابهر البطني) وشعيرات دموية Blood capillaries وعضلات هيكلية Skeletal muscles (شكل-8) . أما بالنسبة الى المشط الغلصمي فيظهر متكون من لب عظمي مختلط أيضا محاط بغشاء مخاطي مشابه للغشاء المخاطي المحيط بالقوس الغلصمي لكنه يتميز بكثرة الخلايا المخاطية في نسيجه الظهاري (شكل 7- ) .

## ب- الخيوط الغلصمية

يتكون الخيط الغلصمي الصفيحة الأولية Primary lamella تبرز منها الصفائح الثانوية Secondary lamellae . تتكون الصفيحة الأولية نسيجاً من لب من نسيج ضام مفكك يحتوي على خلايا غير متميزة Undifferentiated cells (شكل 9-10) . ويحتوي على النسيج السائد للخيط الغلصمي (الشعاع الغلصمي Gill ray ) وهو غضروف زجاجي محاط بعظم لاخلوي (شكل-11) ويحتوي على عضلات هيكلية (شكل-6) وعلى وعاء دموي - وهو فرع من الوعاء الغلصمي الصادر أو من الوعاء الغلصمي الوارد . يحاط اللب بنسيج ظهاري مطبق عمودي تقريبا Stratified columnar epithelium يحتوي فضلا عن الخلايا الظهارية المكعبة الاعتيادية الخلايا الاتية (شكل 9-10) :

### 1- الخلية الكلوريدية

وهي أكبر الخلايا حجماً وأكثرها عدداً وتكون ذا شكل كروي تقريباً ولها نواة كروية أو بيضوية غير مركزية الموقع ذي كروماتين غير كثيف وتتميز بأن سايتوبلازمها ذو مظهر حبيبي وينتقل الملونات الحمضية Acidophilic . وتوجد هذه الخلايا بين قواعد الصفائح الثانوية بشكل تجمعات أو خلايا مفردة وتدعى بالخلايا غنية الماييتوكوندريا Mitochondrial rich cells أيضاً (شكل 9) .

### 2- الخلية المخاطية ( الخلية الكاسية )

تتكون الخلية الكاسية من جزء كبير متوسع ويحتوي في الغالب على إفرازات مخاطية ويتخذ الساييتوبلازم فيه موقعا ضيقاً عند الحافة . وللخلية عنق قصير جداً متضيق . تقع النواة في قاعدة الجزء المتوسع التي تكون ذا شكل مسطح وتحتوي على كروماتين كثيف (شكل 10-).

### 3- الخلية العصوية

تكون هذه الخلايا متطاولة ومضغوطة الجانبين وتحتوي على نواة بيضوية الشكل متطاولة ذي مجاميع كروماتينية غامقة وتقع بين الخلايا الكلوريدية . يظهر سايتوبلازمها متقبل للملونات الحمضية (شكل 9- ) .

تتكون الصفائح الثانوية (شكل 9-10) بصورة رئيسة من الشعيرات الدموية Blood capillaries التي تتخللها خلايا سادة تدعى بالخلايا العمادية Pillar cells. تكون الخلية العمادية مقعرة الجانبين ذا نواة بيضوية تقريبا مركزية الموقع وذا مادة كروماتينية كثيفة. تحاط الصفائح الثانوية بنسيج ظهاري حرشفي بسيط Simple squamous epithelium تكون خلاياه مغزلية الشكل وذا نواة مغزلية الشكل أيضا وتحتوي على مادة كروماتينية كثيفة.

## المناقشة

### 1 - التركيب العياني

أظهرت نتائج البحث الحالي إن الغلاصم في سمكة البعوض تتكون من خمسة أقواس غلصمية Gill arches مقوسة قليلا و متدرجة في الطول من الأمام إلى الخلف ، اذ يكون أطولها القوس الأول وأقصرها القوس الخامس . تكون أربعة منها فعالة و يظهر على امتداد طول كل قوس غلصمي فعال خط غير منتظم متقطع اسود اللون هو عبارة عن تجمعات للخلايا الملاننية . يحتوي كل قوس فعال في جانبه الأمامي الداخلي على الأمشاط الغلصمية Gill rakers ويحتوي في جانبه الخلفي الخارجي على الخيوط الغلصمية Gill filaments. أما القوس الخامس فانه غير فعال ويحتوي على الأمشاط الغلصمية فقط في الجانب المواجه للقوس الرابع ولا يحتوي على الخيوط الغلصمية والخط الأسود .

ولحد علم الباحثين لم يعثر على دراسات حول وجود هذا الخط وأهميته على الأقواس الغلصمية ولذا فإن هذه الدراسة تعد الأولى في وصف هذا النوع من الخطوط . قد تكون أهمية وجود هذه التجمعات من الخلايا الملاننية في الأقواس الغلصمية هو الاعتقاد بأن هذه الخلايا تحرر مادة ايضية تساعد في توسع وامتداد الأوعية الشعرية الدموية [16] . كذلك يعتقد أن مادة الملانين مادة رابطة للأوكسجين [1] . كلا هذين الاعتقادين مقبولين من وجهة نظر الباحثين من حيث وجود هذه الخلايا في أعضاء تنفسية. كما ذكر هاردر [10] إن وجود الخلايا الملاننية في أغلفة كثير من الأعضاء في الأسماك يعد حماية لها من الضوء و الإشعاع ولاسيما الأشعة فوق البنفسجية التي قد تكون خطرة للمادة الحية .

أظهرت الدراسة الحالية اختلافا في عدد الأمشاط الغلصمية الموجودة على الأقواس الغلصمية . أما بالنسبة الى الخيوط الغلصمية فوجد أن عددها متقارب في القوسين الأول والثاني ثم يقل العدد في القوس الثالث ثم يصبح في القوس الرابع اقلها عددا (الجدول) . وان هذا الاختلاف في عدد الأمشاط والخيوط الغلصمية ربما يتعلق بطول القوس فكلما كان القوس طويلا كلما أتسع إلى عدد أكبر من الأمشاط والخيوط الغلصمية عدا أمشاط الصف الأول للقوس الأول فيكون عددها قليلا بسبب كبر حجمها وزيادة طولها . ولحد علم الباحثين لم تتطرق الدراسات السابقة إلى عدد الأمشاط والخيوط الغلصمية الموجودة على الأقواس الغلصمية بصورة واضحة وتفصيلية .

أما من حيث عدد الأقواس الغلصمية الموجودة في سمكة الدراسة الحالية فقد يكون مشابهاً لقسم من الأسماك العظمية و مختلفاً مع أسماك عظمية أخرى . فهي تتشابه مع سمكة ذئب البحر المقلم *Morone saxatilis* (Striped bass) من رتبة شوكية الزعانف Perciformes في دراسة كرومان [9] ، ومع سمكة السلمون المرقط Trout من رتبة الصابوغيات Clupiformes أو اسماك الفرخ Perch ( رتبة شوكية الزعانف Perciformes) في دراسة لورنت [12] . بينما تختلف مع أسماك أخرى فمثلا قد تكون الأقواس الحاملة للغلاصم مختزلة العدد في بعض العوائل والاجناس للأسماك كاملة التعظم الحديثة ، إذ توجد ثلاث أقواس غلصمية كاملة فقط ونصف غلصم واحد (القوس الرابع) كما في عائلة الكيديميات Labridae أو تمتلك ثلاث أقواس غلصمية فقط كما في أسماك عائلة الأسماك الكروية (رباعية الأسنان) Tetraodontidae . أما في جنس ثنائية الغلاصم *Dibranchus* فتتملك قوسين كاملين فقط بينما في جنس *Amphipnous* فتتملك قوسا غلصميا واحدا كاملا (القوس الثاني) [10] .

كما اشار الباحث وكتر [17] إلى إن الصفائح الغلصمية قد تكون ملتحمة كما في أسماك عائلة الأسماك الشراعية *Istiophoridae* وهذا ما لا يتفق مع الدراسة الحالية .

بينت الدراسة الحالية أيضا إن الأقواس الغلصمية في سمكة البعوض مقوسة قليلا وهذا ينسجم مع الأقواس الغلصمية لمعظم الأسماك العظمية الأخرى . لكن في اسماك عظمية أخرى يكون القوس منحنيا انحناء شديدا في ثلثة العلوي من جهة الأمشاط الغلصمية كما في اسماك [5] *Prochilodus scrofa steindachner* .

كما بينت نتائج البحث الحالي اختزال الحاجز الغلصمي بشكل كبير وهذه تكون صفة عامة لأسماك كاملة التعظم الحديثة لكنها تختلف مع الأسماك صفائحية الخياشيم *Elasmobranchii*، اذ تكون ذا حواجز غلصمية كاملة [10] . لقد أظهرت الدراسة الحالية ان غلاصم سمكة البعوض مزودة بالأمشاط الغلصمية التي تكون بنوعين طويلة مائلة و قصيرة مدببة وهذا يتفق مع اسماك *Epinephalus areolatus khulkhul* أما في سمكة *Sicamugil caciasa* فتظهر الأمشاط الغلصمية من نوع واحد قصيرة ومدببة [3] . وتكون الأمشاط الغلصمية لسمكة *Oligoplita palometa* مفقودة لذلك يعوض عنها بأشواك كثيرة ومادة مخاطية كثيرة لتقليل الخطر على الغلاصم [7] .

### 2- التركيب النسيجي

أما من حيث التركيب النسيجي فقد تبين من خلال الدراسة الحالية أن القوس الغلصمي يتكون من غضروف زجاجي *Hyaline cartilage* محاط بعظم مختلط *Mixed bone* . وهذا بدوره محاط بغشاء مخاطي *Mucous membrane* نسيجه الظهاري مطبق حرشفي تتخلله الخلايا المخاطية الكاسية *Goblet cells* وبراعم ذوقية *Taste buds* . و تحتوي طبقتة تحت المخاطية على أوعية دموية و عضلات هيكلية *Skeletal muscles* . أما بالنسبة الى المشط الغلصمي فيظهر

متكون من لب عظمي مختلط محاط بغشاء مخاطي مشابه للغشاء المخاطي المحيط بالقوس الغلصمي . وهذا يتفق مع الكثير من الأسماك العظمية . أما الباحثان ايراس-ستوفيليا وفانك -دي-كارفالو [8] فعند دراستهما لسمكة *Gathorops spixii* (عائلة اسماك الجري البحري Ariidae) فقد بينوا ان ظهارة الأفواس الغلصمية من نوع النسيج المطبق المكعب يحتوي على عدد قليل من البراعم الذوقية وهذا لا ينسجم مع الدراسة الحالية .

أظهرت نتائج البحث الحالي أن الظهارة التي تغطي الخيوط الغلصمية في اسماك البعوض تكون من نوع ظهارة مطبقة عمودية تقريبا تتخللها الخلايا الكلوريدية وخلايا مخاطية وخلايا عصبوية . أما ظهارة الصفائح الثانوية فتكون رقيقة مكونة من نسيج حرشفي بسيط مسند بالخلايا العمادية وهذا يشابه لما موجود في اسماك تنج [11] Tench، لكن تكون ظهارة الخيوط والصفائح الثانوية لأسماك *Lophiosilurus alexandri* حرشفية بسيطة و تحتوي ظهارة الخيوط على ثلاثة أنواع من الخلايا هي الظهارية الاعتيادية وخلايا مخاطية وخلايا كروية Globous cells. أما الصفائح الثانوية فتظهر فيها خلايا كلوريدية وخلايا عمادية [4] . وهذا مخالف لما هو موجود في سمكة الدراسة الحالية .

أوضحت نتائج البحث الحالي إن الخلايا الكلوريدية في غلاصم سمكة البعوض تقع بين قواعد الصفائح الثانوية وتكون كبيرة الحجم ذا نواة غير مركزية الموقع وهي تتشابه بذلك مع معظم الأسماك العظمية منها سمكة تنج [11] Tench. أما في اسماك *Oreochromis mossambicus* واسماك *Oreochromis spilurus* فتكون الخلايا الكلوريدية واقعة في ظهارة الصفائح الثانوية [2] .

كما أظهرت نتائج البحث الحالي إن الخلايا المخاطية تقع في ظهارة الخيوط بموقع مشابه لموقع الخلايا الكلوريدية و تقع كذلك في ظهارة الأفواس الغلصمية وهي بذلك تشابه اسماك اللتس [18] Cobitid. و في اسماك *Eugerres brasiliensis* في دراسة ايراس-ستوفيليا وجارفيت-الميدا [6] فتظهر الخلايا المخاطية في ظهارة الخيوط والمنطقة البلعومية .

تتخذ الخلايا العصبوية موقعا بين الخلايا الكلوريدية والمخاطية في الخيوط الغلصمية وهذا مشابه لما هو موجود في أسماك ذئب البحر المقلموأنها توجد فضلا عن الغلاصم في أعضاء عديدة منها الكلية والأمعاء والظهارة البلعومية والشمية والبصلة الشريانية والقلب والكبد والغدة التناسلية والسحايا والدماغ والحبل الشوكي والعين [9] . كما تبين من دراسة كرومان [9] إن لهذه الخلايا وظيفة مشابهة للخلايا المخاطية في إفراز المخاطين Mucin . ويعتقد كذلك أنها تفيد في إسناد الظهارة الابتدائية [19] .

## References

1. Arey, L. B. (1974), Human histology 3.; W. B. saunders co philadelphia , ix +328.
2. Al- Amoudi, M. M. ; Aguis, C. (1991), Histology and ultrastructure of the chloride cell in freshwater and sea water acclimated specimens of *Oreochromis mossambicus* and *Oreochromis spilurus* . J. K. A. U. : mar. sci 2 : 123 – 136 .
3. Ojha, J. , Mishra, A. K. ; Munshi, J. S. D. (1987), Interspecific variations in the surface ultrastructure of the gill of fresh water mullets , Japannes J. Ichthyology . 33:(4) :388 – 393 .
4. Cardoso, E. L. ; Chiarim – Garcia, H. ; Ferreira, R. M. A. and Poli, C. R. (1996), Morphological changes in the gill of *Lophio silurus alexandri* exposed to Un-ionized ammonia, J. Fish Biol 49:778-787 .
5. Eiras – stofella, D. R and Charvet – Almeida, P (1998), Ultrastructure (SEM) of the gill of *prochilodus scrofa steindachner* (pisces , teleostei) , revtabras . zool . 15 (2) : 279 – 287 .
6. Eiras- stofella, D. R. and Charvet –Almeida, P. (1999), Gill scanning images of the seawater fish *Eugerres brasiliensis* ( Gerreidae ) Acta Biol.Par. , curitiba, 28 :241-244
7. Eiras- stofella , D. R. (2000), Gill of the seawater fish *oligoplites palometa* (Carangidae) morphology and functional activity of structures described through scanning electron microscopy , Acta Biol.Par. , curitiba, 29 :245-254
8. Eiras –stofella , D. R. & Fank- de – carvalho , S. M. (2002), Morphology of gills of the seawater fish *cathorops spixii* ( Ahassiz ) ( Ariidae ) by scanning and transmission electron microscopy, Revta bras .zool . 19 ( 4) : 1215 – 1220
9. Groman, D. B. (1982), Histology of the Striped Bass , American Fisheries Society , Monograph number 3 , Bethesda, Maryland:1-116
10. Harder, W. (1975), Anatomy of fishes , (part I & part II ) E. Schweizerbart'sche Verlagsbuchhandlung (Nägeleu. obermiller) Stuttgart :1-612

11. Roncero, V. ;vincente, J. A. ; Redondo, E. ; Gazquez, A. & Duran, E. (1990), Experimental lead nitrate poisoning : microscopic and ultrastructural study of the gill of tench (*Tinca tins*, L. ) . environmental perspectives. 89 : 137 – 144 .
12. Laurent, P. (1984), Gill Internal Morphology , (from Fish Physiology , l.x, Academic Press, Inc. (London) Ltd :73-183
13. Matthey , D. L. ; Morgan M. and Wright D. E. (1979), Distribution and development of rodlet cells in the gill and pseudobranch of the Bass , *Dicentrarchus labrax* (L) ,J. Fish Biol. 15: 363-370
14. Bancroft, J. & Steven, A. (1982), Theory and practice of histological techniques , 2<sup>nd</sup> ed. , Churchill Livingstone Edinburgh , london, Melbourne and Newyork .:1-662
15. Humason, G. L.(1979), Animal tissue technique ,4<sup>th</sup> ed. ; W. H. Freeman Co. ; San Francisco
16. Weichert, Ch. K. (1970), Anatomy of the chordates , 4<sup>th</sup> ed., Mc Graw-Hill Co.
17. Wegner, N. C. ; Sepulveda, C. A. & Graham, J. B. (2006), Gill specializations in high-performance pelagic teleosts , with reference to striped marlin (*Tetrapturus audax*) and wahoo (*Acanthocybium solandri*) . Bulletin of marine science , 79 (3) : 747 – 759
18. Singh, B. R. (1969), Branchial glands and the problem of chloride regulation in the gill of a freshwater cobitid fish, *Lepidocephalichthys guntea* (Ham) Japanese J. Ichthyol. 15(3):122-129
19. Wilson, J. M. & Laurent, P (2002), Fish gill morphology :Inside out , J. Experimental Zoology 293: 192-213

**جدول رقم (1) يوضح عدد الأمشاط والخيوط الغلصمية في الأقواس الغلصمية لسكة البعوض البالغة**

عدد الخيوط في الصف الثاني	عدد الخيوط في الصف الأول	عدد الأمشاط في الصف الثاني	عدد الأمشاط في الصف الأول	القوس
40-38	42-39	18	14	الأول
41-39	40-37	18-17	18	الثاني
35-33	36-34	18-17	18-17	الثالث
31-27	32-28	15-14	17-14	الرابع
—————	—————	—————	15-14	الخامس



شكل(1): منظر جانبي لرأس سمكة البعوض البالغة لتوضيح الوضع الطبيعي للغلاصم بعد إزالة الغطاء الغلصمي X20

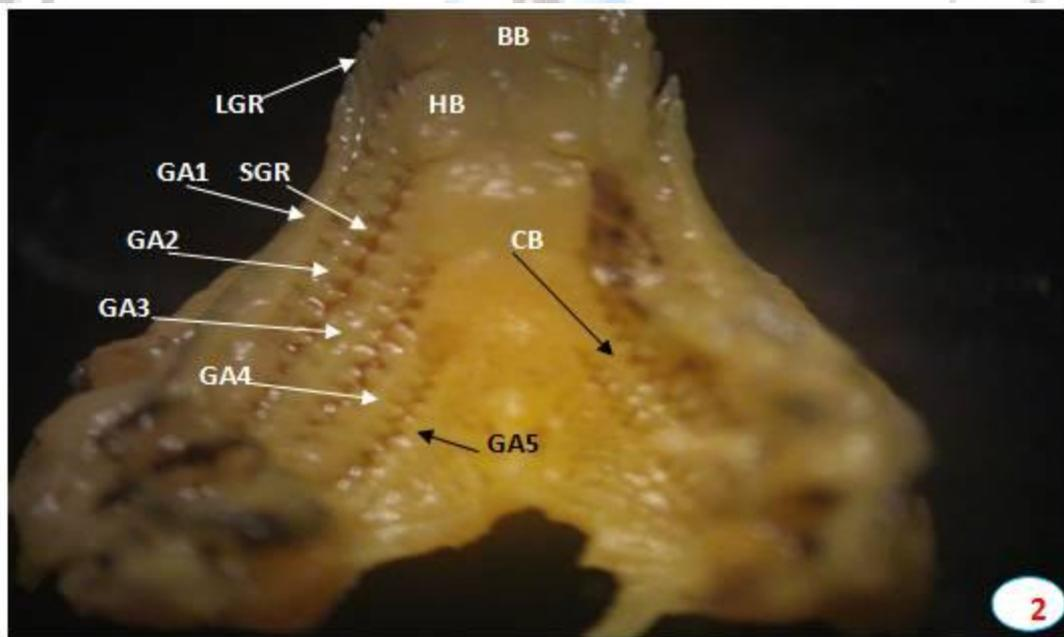

شكل(2): منظر سطحي لسقف التجويف الفموي لسمكة البعوض البالغة X40 : GA1:Gill Arch1 , GA2:Gill Arch2 , GA3:Gill Arch3 , GA4 :Gill Arch4 , GA5:Gill Arch5 , LGR: Long Gill Raker , SGR: Small Gill Raker , BB: Basibranchial , HB: Hypobranchial ,CB:Ceratobranchial

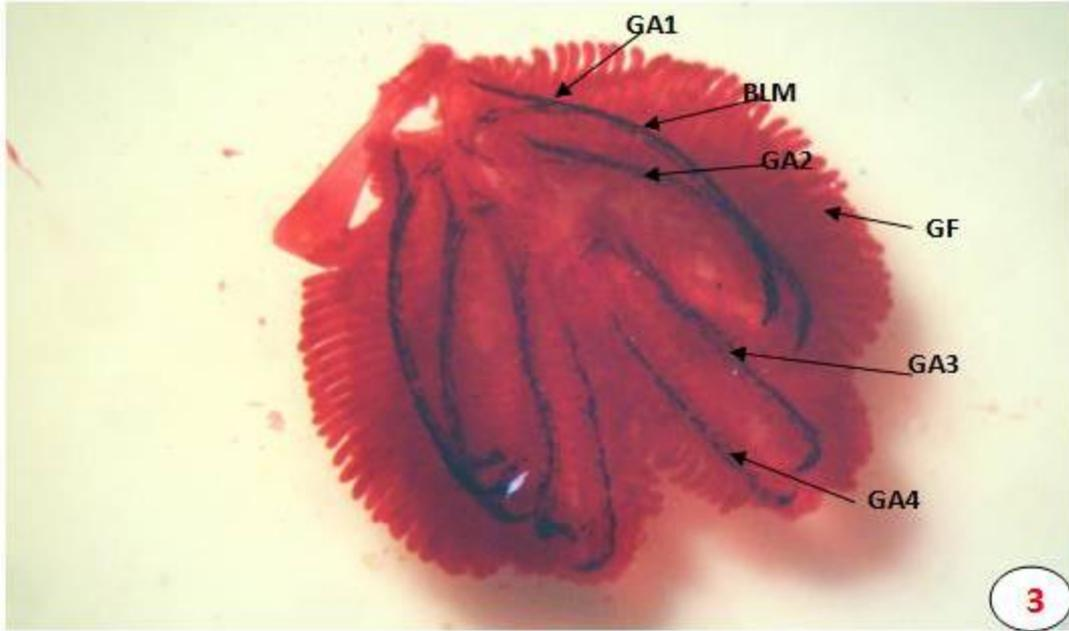

شكل (3): تحضير كامل (W. M.) ملون لمجموعة الغلاصم الكاملة في سمكة البعوض البالغة ملون البورق القرمزي X 40 : GA1: Gill Arch1 , GA2: Gill Arch2 , GA3: Gill Arch3 , GA4 : Gill Arch4 , BLM: Black Line Melanophores , GF:Gill Filament

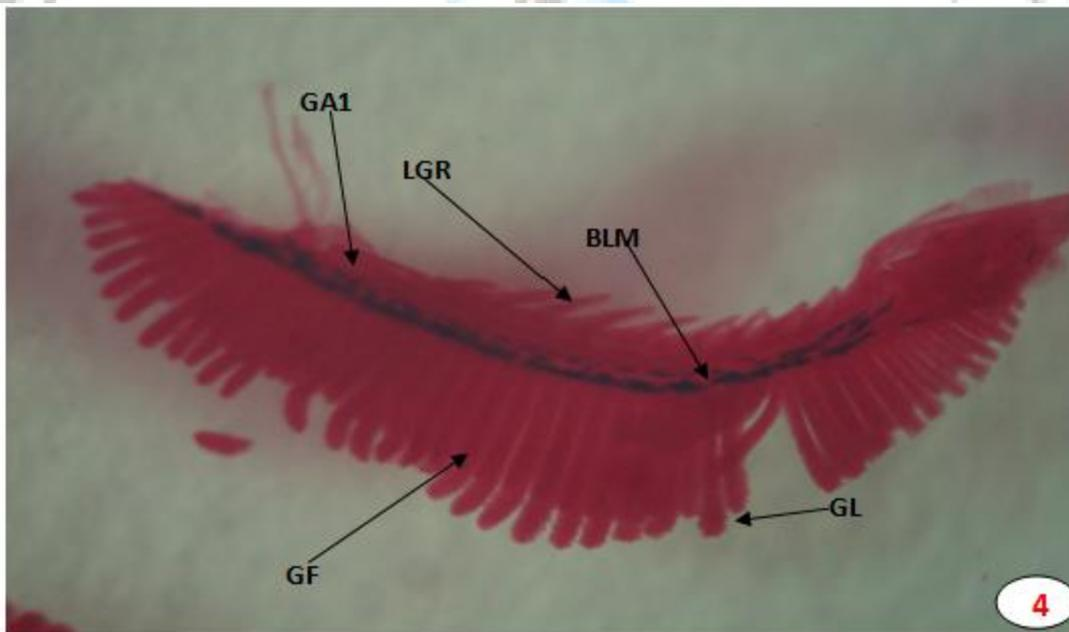

شكل (4): تحضير كامل (W. M.) ملون للقوس الغلصمي الأول في السمكة البالغة X40 : GA1: Gill Arch1, LGR: Long Gill Raker, BLM: Black Line Melanophores , GF: Gill Filament , GL: Gill Lamellae

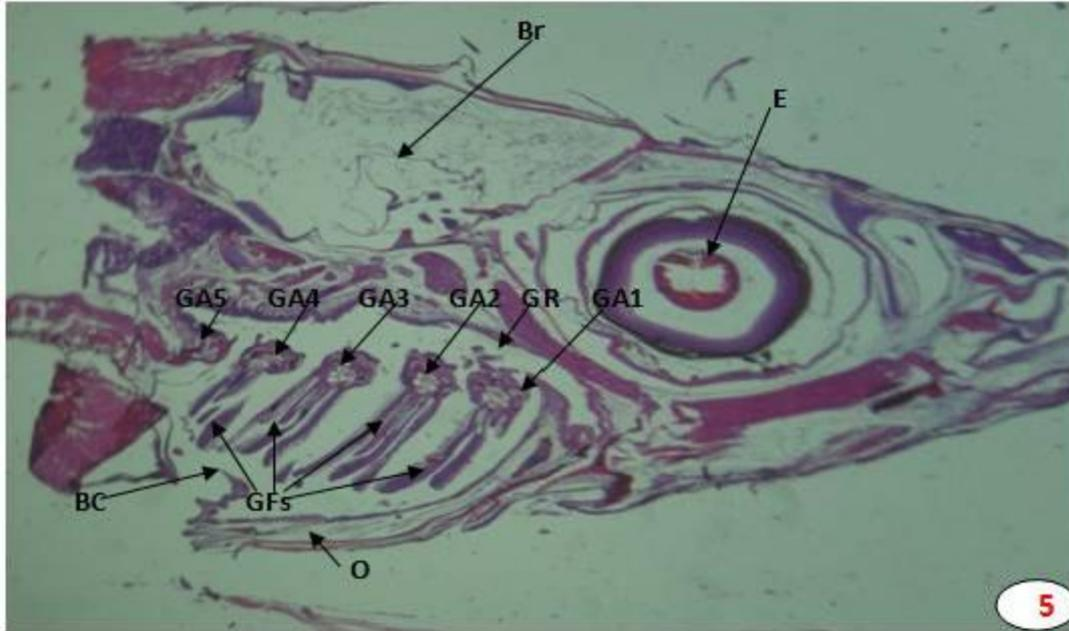

شكل (5): مقطع طولي (سهمي) في رأس سمكة بالغة يمر بمنطقة الغرفة الغصمية X40 :E: Eye , Br: Brain , BC: Branchial Chamber O: Operculum , GA1: Gill Arch1 , GA2: Gill Arch2 , GA3: Gill Arch3 , GA4 : Gill Arch4 , GA5: Gill Arch5 , GR: Gill Raker , GFs: Gill Filaments

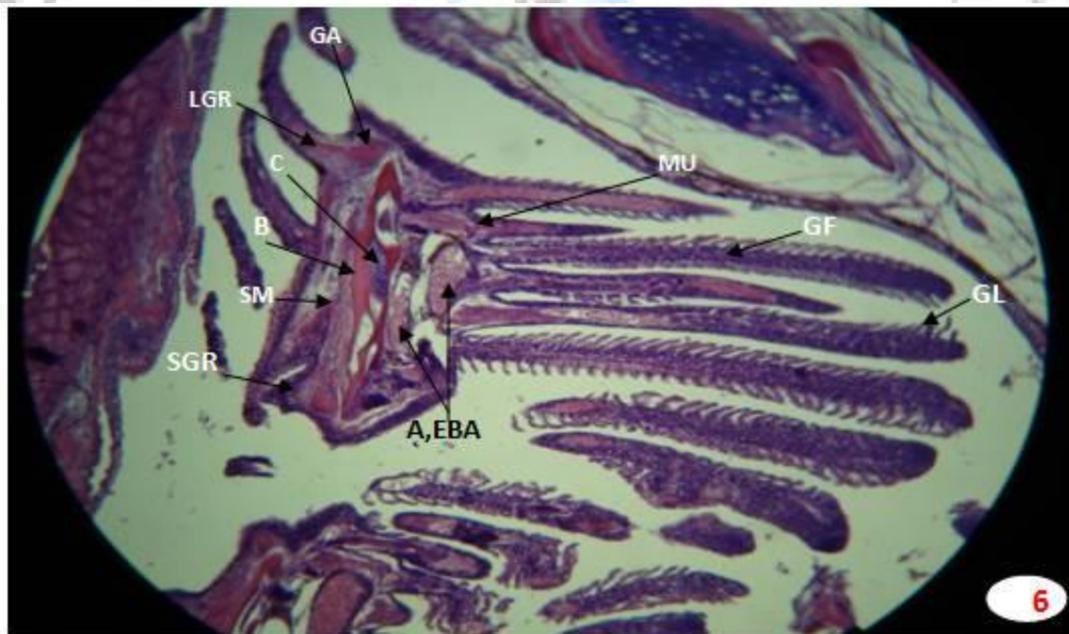

شكل (6): مقطع طولي (سهمي) في رأس سمكة بالغة يمر بمنطقة الغلاصم يوضح اتصال الخيوط بالأقواس الغصمية : x100

GA: Gill Arch , GF: Gill Filament , GL: Gill Lamellae , LGR: Long Gill Raker , SGR: Small Gill Raker , A, EBA: Afferent and Efferent Branchial Artery , MU: Muscle , SM: Submucosa , B: Bone , C: Cartilage

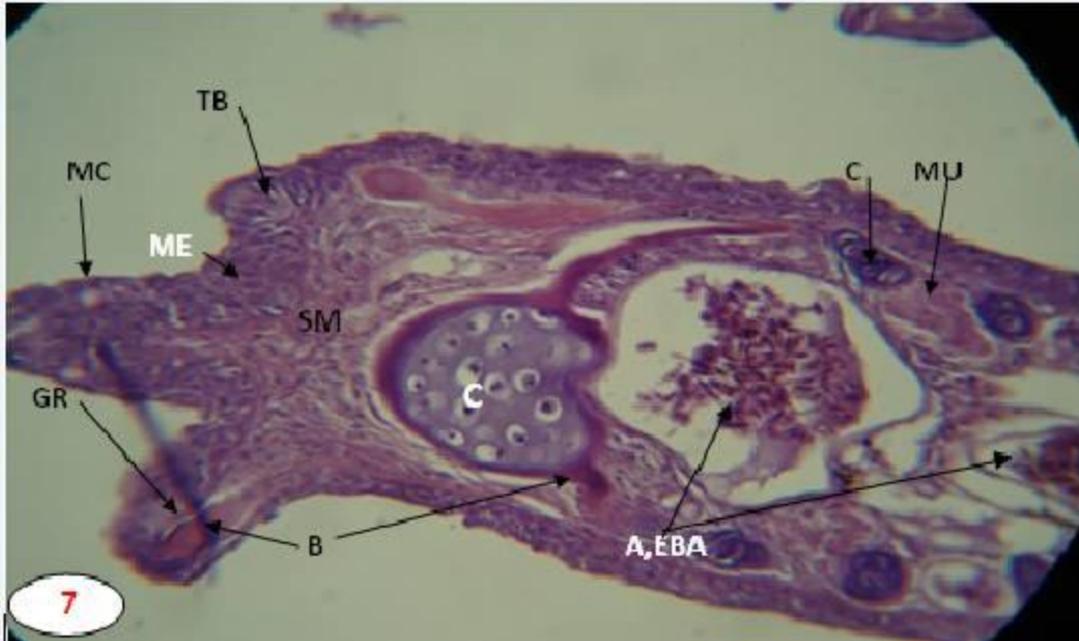

شكل (7) مقطع طولي (سهمي) في رأس سمكة بالغة يظهر مقطع مستعرض في القوس الغلصمي الثاني يوضح أجزاء القوس  
ME: Mucose Epithelium , SM: Submucosa , TB: Taste Bud , MU: : X1000  
Muscle C: Cartilage , B: Bone , GR: Gill Raker , A, EBA: Afferent, Efferent Branchial Artery , MC: Mucous

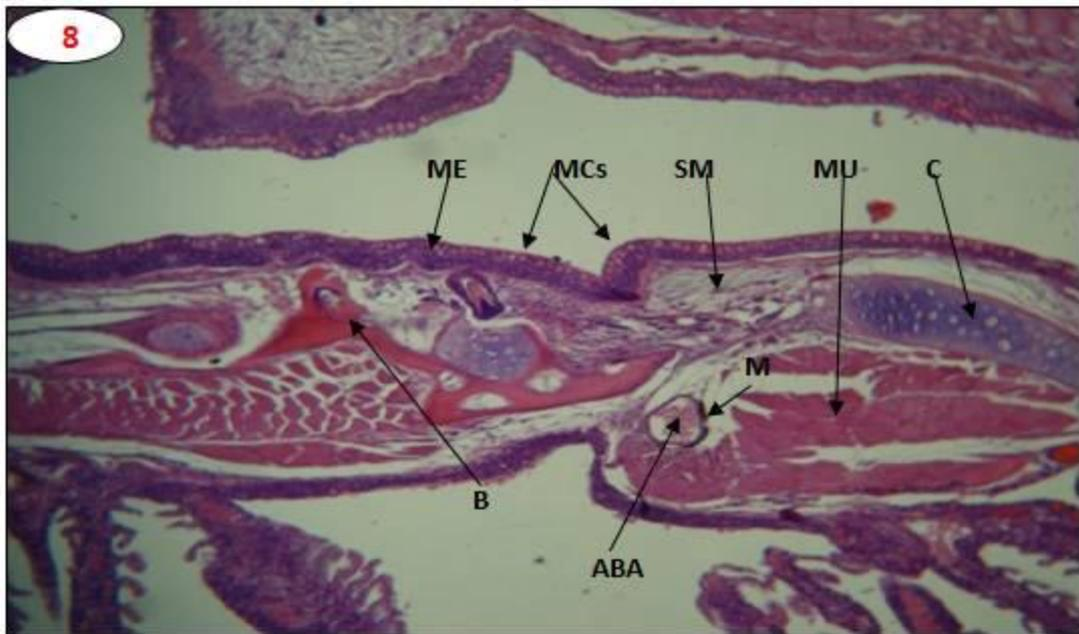

شكل (8) مقطع طولي (سهمي) في رأس سمكة بالغة مل بالأقواس الغلصمية X400  
ME: Mucose : X400 Epithelium , SM: Submucosa , MU: Muscle , C: Cartilage , B: Bone , ABA: Afferent branchial artery , M: Melanocyte , MCs: Mucous cells .

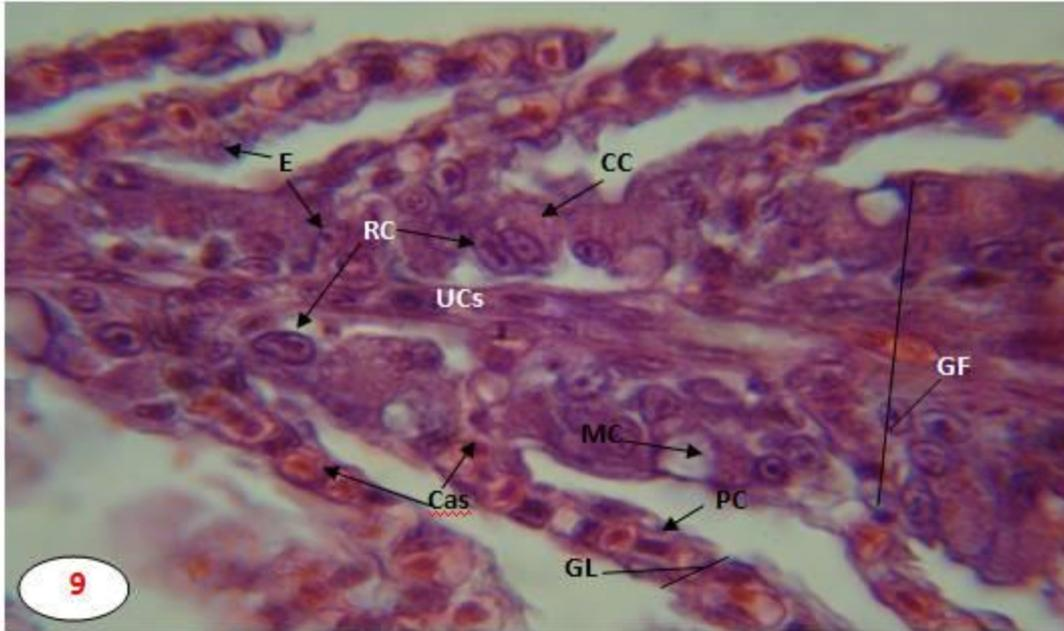

شكل (9):مقطع طولي (سهمي) في الخيط الغلصمي يوضح موقع الخلايا العصبوية والخلايا الأخرى X1000 : GF: Gill Filament , GL: Gill lamellae , CC: Chloride cell , E: Epithelial cell , RC: Rodlet cell , UCs: Undifferentiated cells , MC: Mucous cell , PC: Pillar cell , Cas: Capillaries

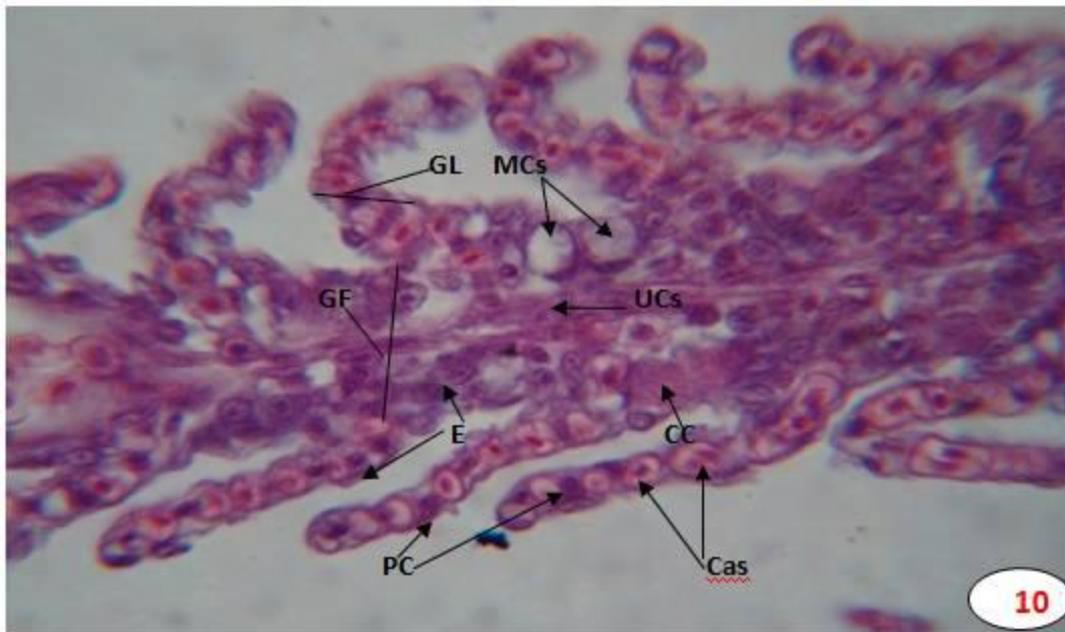

شكل (10):مقطع طولي(سهمي) في الخيط الغلصمي يوضح موقع الخلايا العصبوية والخلايا الأخرى X1000 : GF: Gill Filament , GL: Gill Lamellae , CC: Chloride Cell , E: Epithelial Cell , UCs: Undifferentiated Cells , MCs: Mucous Cells , PC: Pillar Cell , Cas: Capillaries .

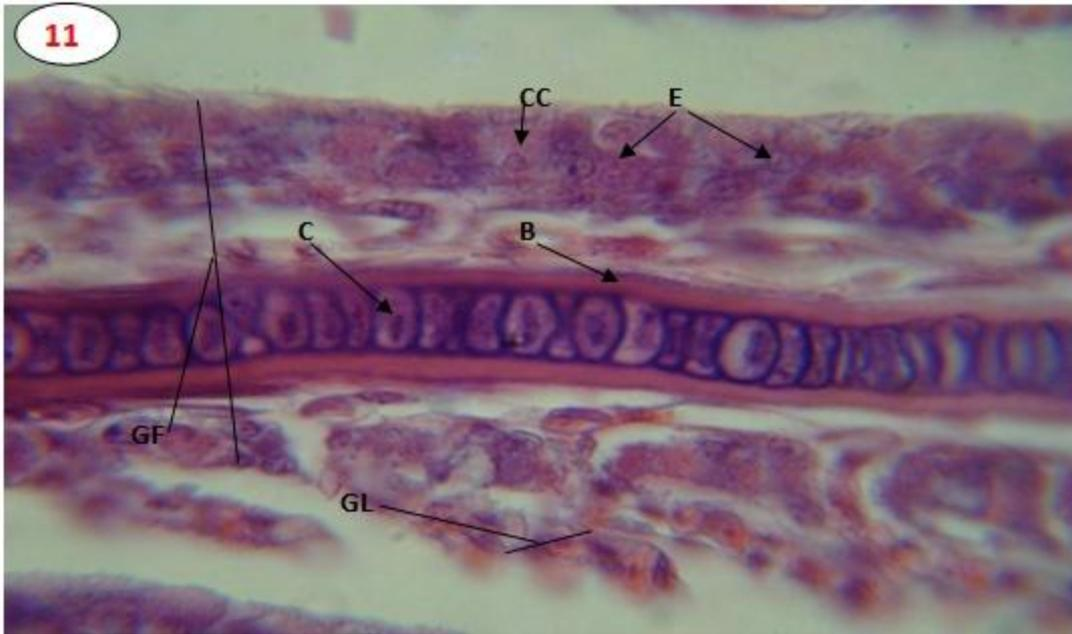

شكل (11): مقطع طولي (سهمي) في رأس سمكة بالغة مار بمنطقة الغلاصم يوضح ظهور الأشعة الغلصمية في الخيوط الغلصمية X400 : CC: Chloride Cell , E: Epithelial Cell , B: Bone , C: Cartilage , GF: Gill Filament , GL: Gill Lamellae



## Anatomical and Histological Study of Gills in Adult Mosquito Fish(*Gambusiaaffinis*) Baird and Girard

K. A. AL-Lehaibe and K. A. AL-Mukhtar

Department of Biology, college of Education / Ibn Al- Haitham University of Baghdad

Received in : 14 November 2011 Accepted in : 11 January 2012

### Abstract

The present study showed that the branchial arch is characterized by the presence of irregular black line along its length. This line is condensations of melanocytes . The branchial arch bears two rows of gill rakers at its anterior (internal) side whereas its posterior (external) side bears two rows of gill filaments. Histologically, the gill arch is composed of hyaline cartilage surrounded by mixed bone , which is covered by a mucous membrane. Its epithelium contains mucous cells and taste buds, whereas its loose connective tissue contains blood vessels and skeletal muscles. The histological structure of gill raker is similar to that of the gill arch except the absence of cartilage and muscles . The present study showed also that the gill filament epithelium is stratifiedcolumnar nearly and contains chloride cells , mucous cells (goblet cells) and Rodlet cells . The secondary lamellae epithelium (respiratory epithelium ) is simple squamous epithelium. This epithelium surrounds the blood capillaries and the supporting pillar cells of the secondary lamella .

**Keyword:** Anatomical,Histology,Gills,Mosquito fish (*Gambusiaaffinis*)